

KLINISCHER FALL. KLASSE-IV-RESTAURIERUNG MIT i-FLOW UND i-LIGHT

Dieser klinische Fall demonstriert die erfolgreiche Wiederherstellung einer Läsion der Klasse IV mit den Kompositmaterialien i-FLOW A3 und i-LIGHT A3. Das Verfahren unterstreicht die nahtlose Kombination eines fließfähigen Komposits zur Adaption und eines Nano-Hybrid-Komposits für Struktur und Ästhetik und sorgt so für ein dauerhaftes und natürlich wirkendes Ergebnis..

VORHER



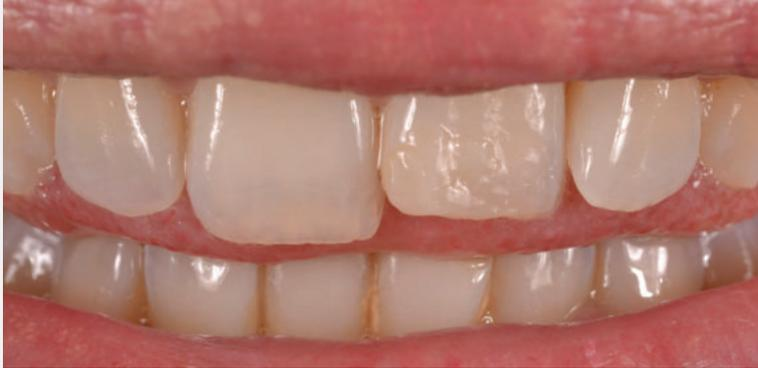

NACHHER



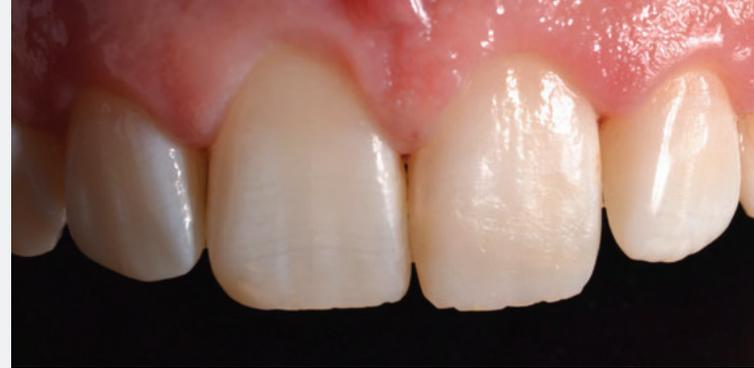

KLINISCHER FALL. DIASTEMAVERSCHLUSS MIT i-FLOW UND i-LIGHT

Der Zahnzustand des Patienten zeigte vor dem Eingriff ein sichtbares Diastema zwischen den Zähnen. Um ein effektives und ästhetisches Ergebnis zu erzielen, entschied man sich für den Einsatz von i-GEL, i-FLOW und i-LIGHT.

VORHER



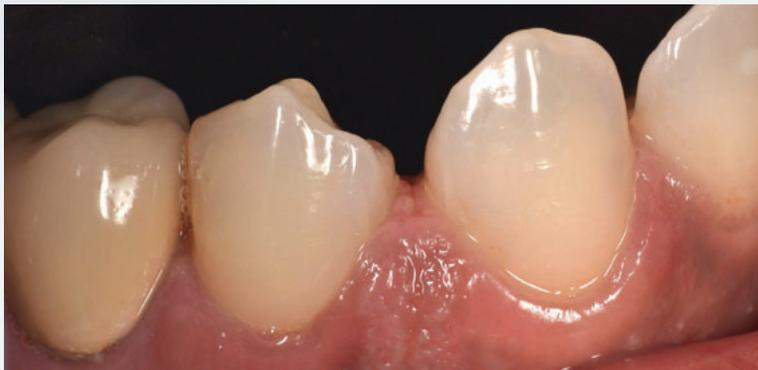

NACHHER

